

БІРЮК І.Г.
КОВАЛЬ О.А.
ХМАРА Т.В.
КУКОВСЬКА І.Л.
СЛУХЕНСЬКА Р.В.

МАКРОМІКРОСКОПІЧНЕ ПРЕПАРУВАННЯ СТРУКТУР ВЕРХНЬОЇ КІНЦІВКИ У ПЛОДІВ ЛЮДИНИ



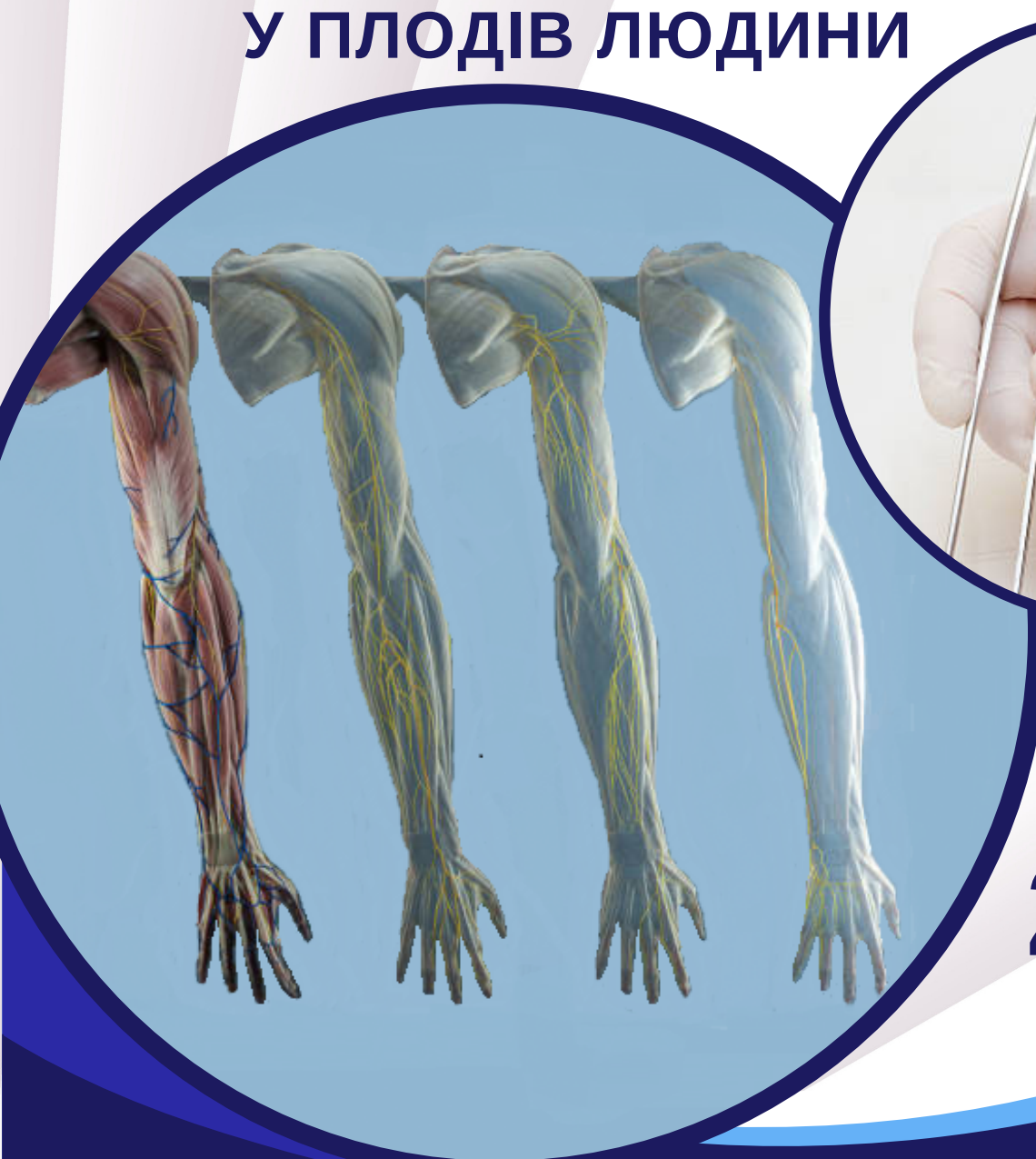

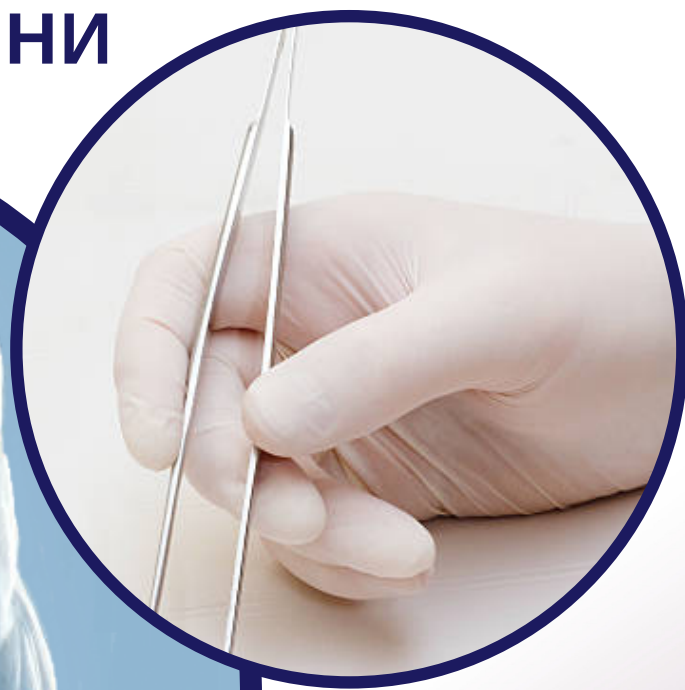

2025

**МІНІСТЕРСТВО ОХОРОНИ ЗДОРОВ'Я УКРАЇНИ
БУКОВИНСЬКИЙ ДЕРЖАВНИЙ МЕДИЧНИЙ УНІВЕРСИТЕТ**

**Бірюк І.Г., Коваль О.А., Хмара Т.В.,
Куковська І.Л., Слухенська Р.В.**

МАКРОМІКРОСКОПІЧНЕ ПРЕПАРУВАННЯ СТРУКТУР ВЕРХНЬОЇ КІНЦІВКИ У ПЛОДІВ ЛЮДИНИ

«Подібно каліграфу, який розмальовує на папері складні фігури одним і тим самим розчерком пера, вмілий оператор може придати розрізу найбільш різноманітні форми, величину та глибину одним і тим самим змахом скальпеля при гармонічних рухах руки...»

М.І. Пирогов

Чернівці – 2025

Бірюк І.Г., Коваль О.А., Хмара Т.В., Куковська І.Л., Слухенська Р.В. Макромікроскопічне препарування структур верхньої кінцівки у плодів людини. – Чернівці: Медуніверситет, 2025. – 260 с.

У монографії наведений покроковий опис та послідовність виокремлення поверхневих і глибоких м'язів, артеріальних та венозних судин і нервів окремих ділянок верхньої кінцівки плодів людини для кращого розуміння їх топографо-анатомічних особливостей з урахуванням форм анатомічної мінливості.

Монографія призначена для морфологів, лікарів різних спеціальностей (перинатологів, акушерів, дитячих хірургів, неврологів, травматологів) та студентів вищих медичних навчальних закладів України.

Розглянуто і схвалено на засіданні Вченої ради закладу вищої освіти Буковинського державного медичного університету (Протокол засідання № 9 від 28 травня 2025 р.)

Рецензенти:

доктор медичних наук, професор Леся МАТЕЩУК-ВАЦЕБА – завідувач кафедри нормальної анатомії Львівського національного медичного університету імені Данила Галицького МОЗ України

доктор медичних наук, професор Володимир ПІВТОРАК – завідувач кафедри оперативної хірургії та клінічної анатомії Вінницького національного медичного університету ім. М.І. Пирогова МОЗ України

доктор медичних наук, професор Володимир КОШАРНИЙ – професор кафедри анатомії людини, клінічної анатомії та оперативної хірургії Дніпровського державного медичного університету

ЗМІСТ

ПЕРЕДМОВА.....	5
1. КЛІНІЧНА АНАТОМІЯ ПАХОВОЇ ТА ДЕЛЬТОПОДІБНОЇ ДІЛЯНОК.....	8
<i>(за редакцією Хмари Т.В., Куковської І.Л. та Слухенської Р.В.)</i>	
1.1. Топографічні особливості пахової ділянки.....	9
1.2. Топографічні особливості дельтоподібної ділянки.....	12
1.3. Особливості макромікроскопічного препарування структур пахової та дельтоподібної ділянок.....	15
2. КЛІНІЧНА АНАТОМІЯ ПЕРЕДНЬОЇ ПЛЕЧОВОЇ ДІЛЯНКИ	31
<i>(за редакцією Коваля О.А., Хмари Т.В. та Слухенської Р.В.)</i>	
2.1. Топографічні особливості передньої плечової ділянки.....	32
2.2. Особливості макромікроскопічного препарування структур передньої плечової ділянки.....	35
3. КЛІНІЧНА АНАТОМІЯ ЗАДНЬОЇ ПЛЕЧОВОЇ ДІЛЯНКИ.....	76
<i>(за редакцією Коваля О.А.)</i>	
3.1. Топографічні особливості задньої плечової ділянки.....	77
3.2. Особливості макромікроскопічного препарування структур задньої плечової ділянки.....	81
4. КЛІНІЧНА АНАТОМІЯ ПЕРЕДНЬОЇ ЛІКТЬОВОЇ ДІЛЯНКИ ТА ПЕРЕДНЬОЇ ДІЛЯНКИ ПЕРЕДПІЛЧЧЯ.....	90
<i>(за редакцією Коваля О.А. та Хмари Т.В.)</i>	
4.1. Топографічні особливості передньої ліктьової ділянки.....	92
4.2. Топографічні особливості нервів ліктьової ділянки.....	95
4.3. Топографічні особливості передньої ділянки передпліччя.....	100
4.4. Особливості макромікроскопічного препарування поверхневих структур передньої ліктьової ділянки та передньої ділянки передпліччя.....	106
5. КЛІНІЧНА АНАТОМІЯ ЗАДНЬОЇ ЛІКТЬОВОЇ ДІЛЯНКИ ТА ЗАДНЬОЇ ДІЛЯНКИ ПЕРЕДПІЛЧЧЯ.....	128
<i>(за редакцією Коваля О.А., Хмари Т.В. та Куковської І.Л.)</i>	
5.1. Топографічні особливості задньої ліктьової ділянки.....	129
5.2. Топографічні особливості задньої ділянки передпліччя.....	132

5.3. Особливості макромікроскопічного препарування поверхневих структур задньої ліктьової ділянки та задньої ділянки передпліччя.....	135
5.4. Особливості макромікроскопічного препарування м'язів, судин і нервів передпліччя.....	148
6. КЛІНІЧНА АНАТОМІЯ ДІЛЯНКИ КИСТІ.....	177
<i>(за редакцією Бірюка І.Г.)</i>	
6.1. Топографічні особливості передньої зап'ясткової ділянки.....	180
6.2. Топографічні особливості задньої зап'ясткової ділянки.....	182
6.3. Топографічні особливості тильної ділянки кисті.....	186
6.4. Особливості макромікроскопічного препарування структур тильної ділянки кисті.....	189
6.5. Топографічні особливості долонної ділянки.....	197
6.6. Топографічні особливості п'ясткової ділянки.....	199
6.7. Топографічні особливості пальців кисті.....	202
6.8. Особливості макромікроскопічного препарування структур долонної ділянки.....	205
6.9. Особливості макромікроскопічного препарування загальних долонних пальцевих нервів і артерій.....	217
7. КЛІНІЧНА АНАТОМІЯ ПОВЕРХНЕВИХ ВЕН І ШКІРНИХ НЕРВІВ ВЕРХНЬОЇ КІНЦІВКИ.....	237
<i>(за редакцією Коваля О.А., Бірюка І.Г. та Хмари Т.В.)</i>	
7.1. Топографічні особливості поверхневих вен і шкірних нервів верхньої кінцівки.....	239
7.2. Особливості макромікроскопічного препарування поверхневих вен і шкірних нервів верхньої кінцівки.....	243
ПІСЛЯМОВА.....	260